

Nerf vague X dans la moelle allongée
(pouce droit sur l'interphalangienne du gros orteil)



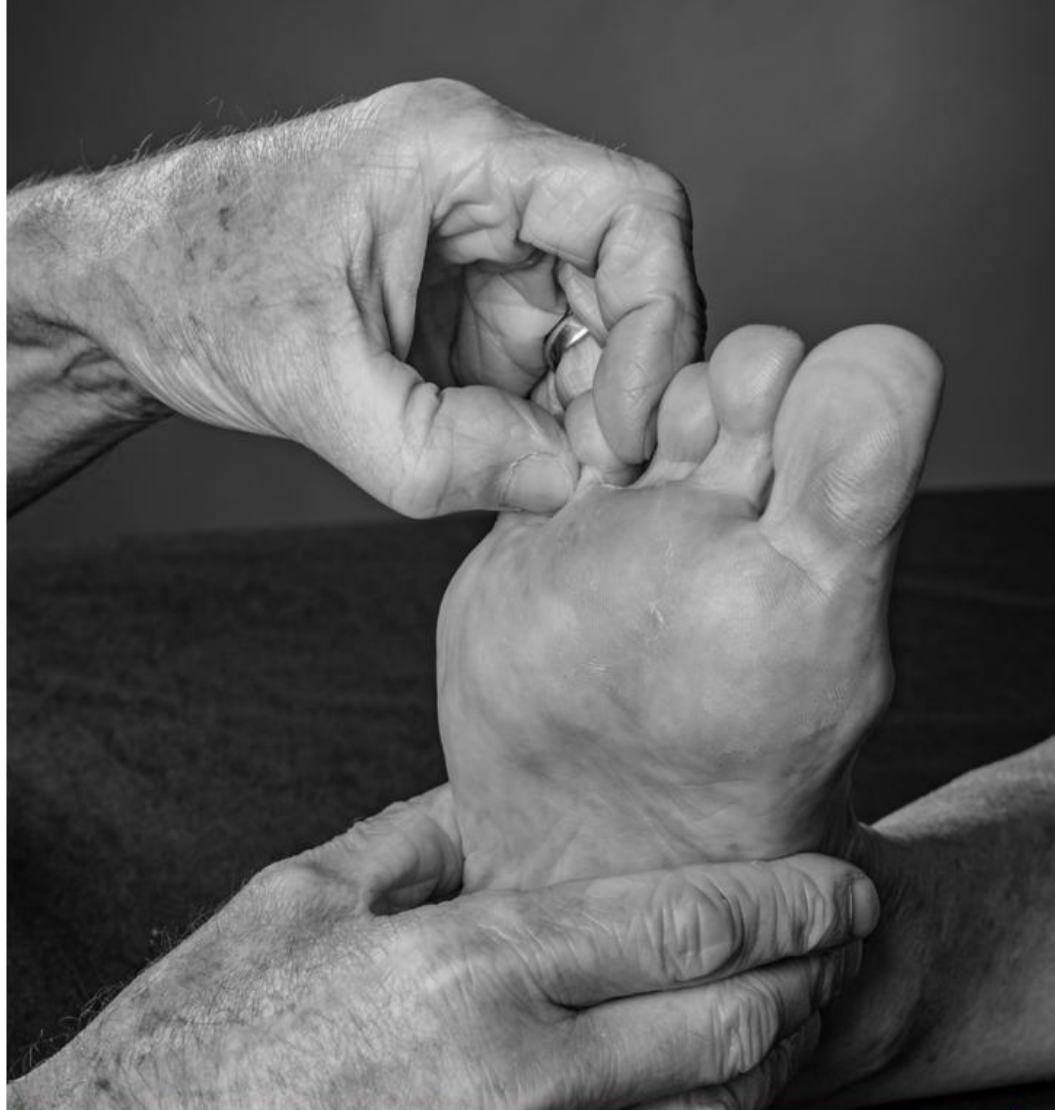

Nerf vague X dans le foramen jugulaire
(pouce gauche sur l'interphalangienne proximale
des 4ème et 5ème orteils)

Vue frontale ventrale



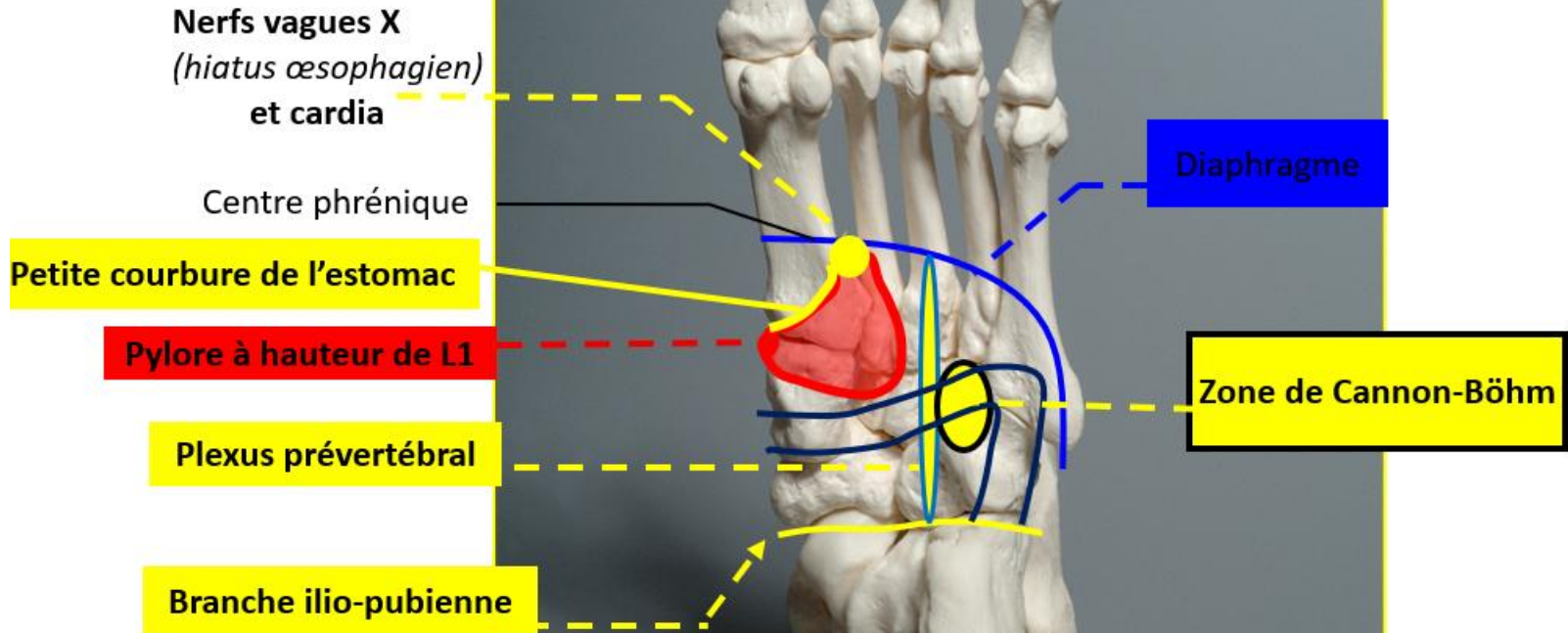

**Hiatus œsophagien et nerfs vagues droit
(postérieur) et gauche (antérieur)**

**Hiatus œsophagien et nerfs vagues droit
(postérieur) et gauche(antérieur)**



Vue frontale postérieure de la colonne vertébrale

Foramen magnum

C2

C7

T1

T4

T6

T9

Articulations postérieures des vertèbres

T12

L1

L3

L4

1^{ère} côte

Thorax postérieur

Nerf intercostalbrachial de Hyrtl

Articulations costo-transversaires
(Chaine ganglionnaire
latéro-vertébrale thoracique)

Bord inférieur du thorax postérieur

Articulations postérieures des vertèbres et articulations costo-transversaires





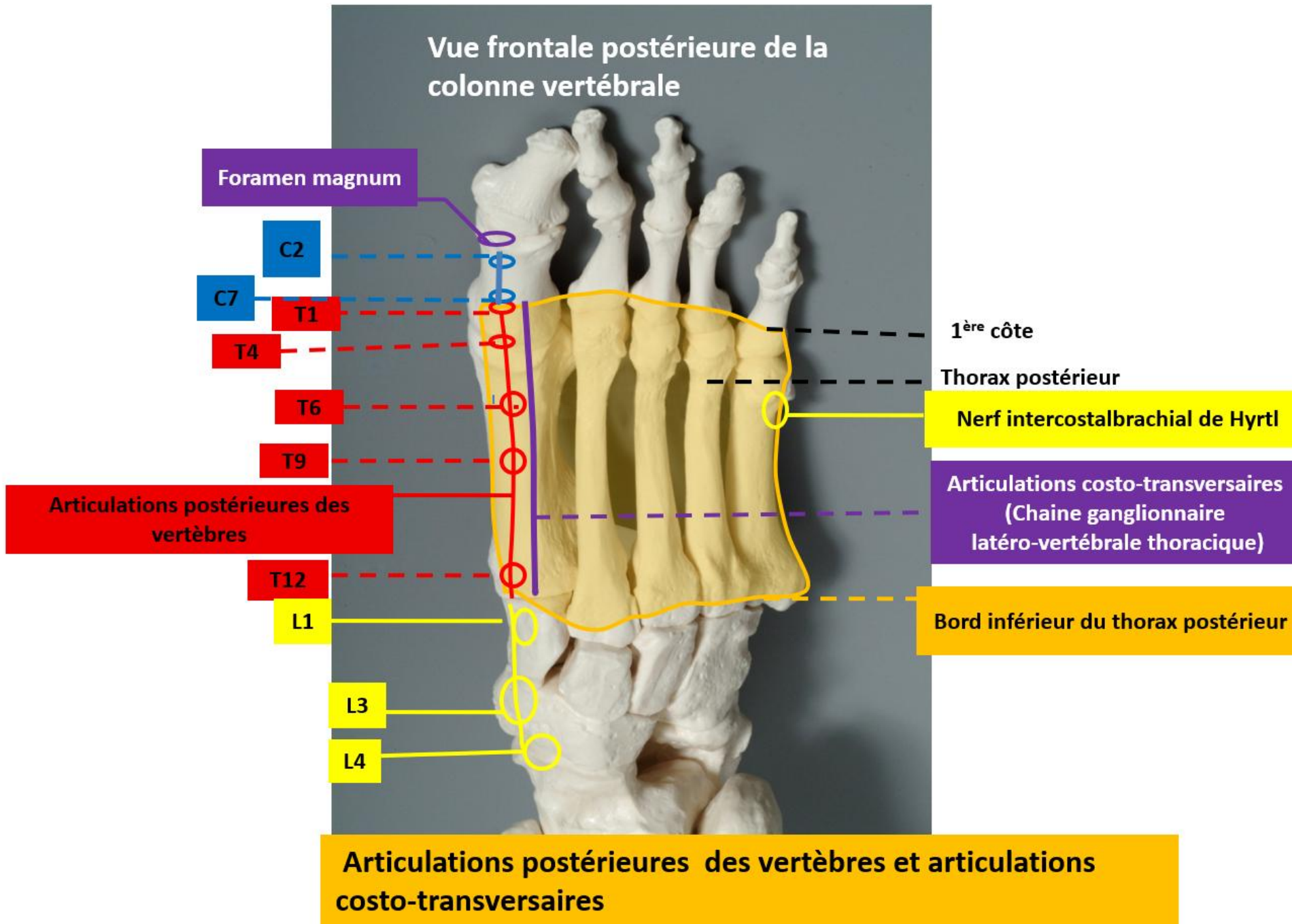

Articulations costo-vertébrales (entre les deux pouces)

Vue frontale ventrale

Nerfs vagues X (hiatus œsophagien) et SIO

Petite courbure de l'estomac

Pylore (à hauteur de L1)

Plexus prévertébral

Ombilic à hauteur de L3-L4)

Branche ilio-pubienne

Diaphragme

Estomac

Grande courbure de l'estomac

Estomac





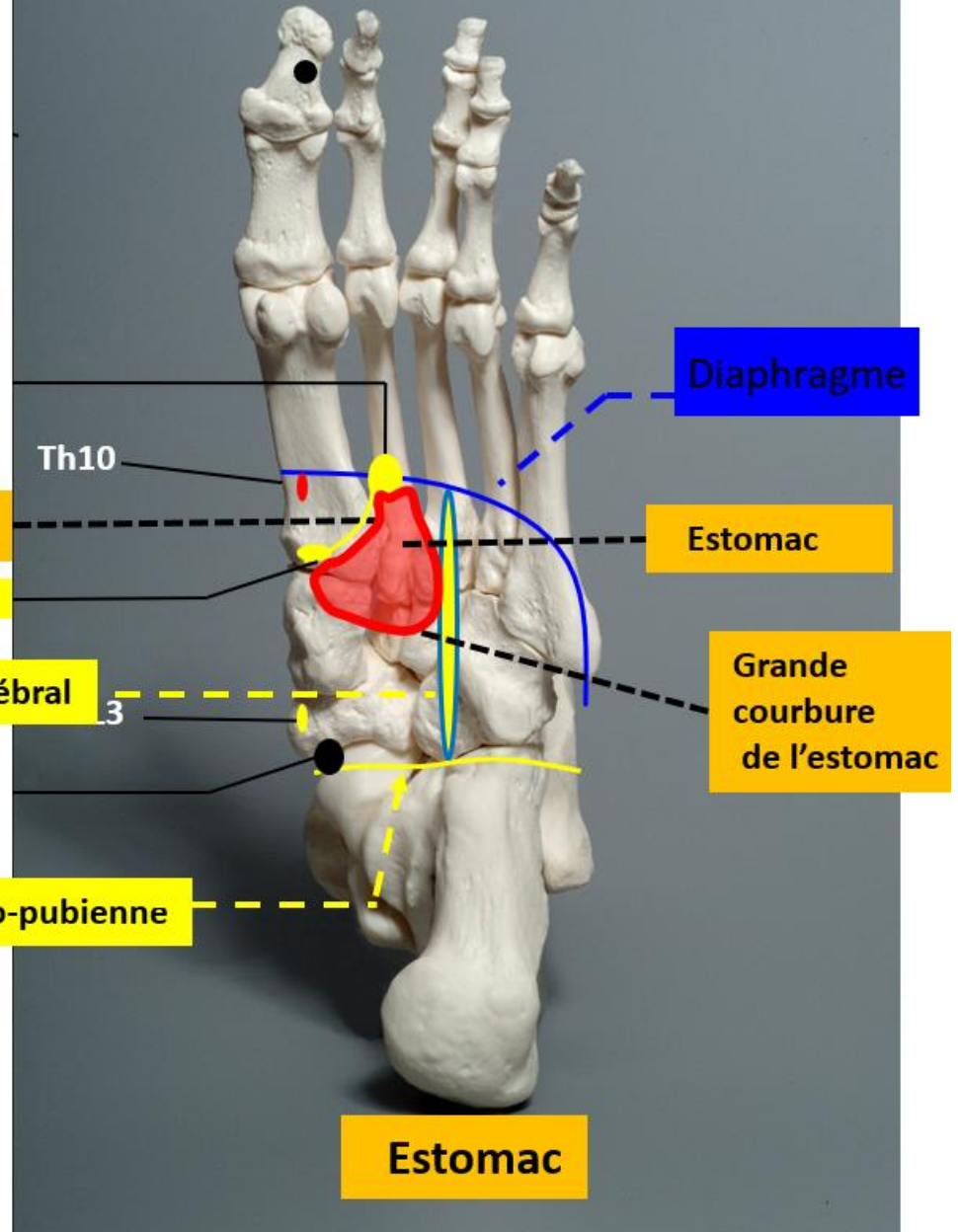

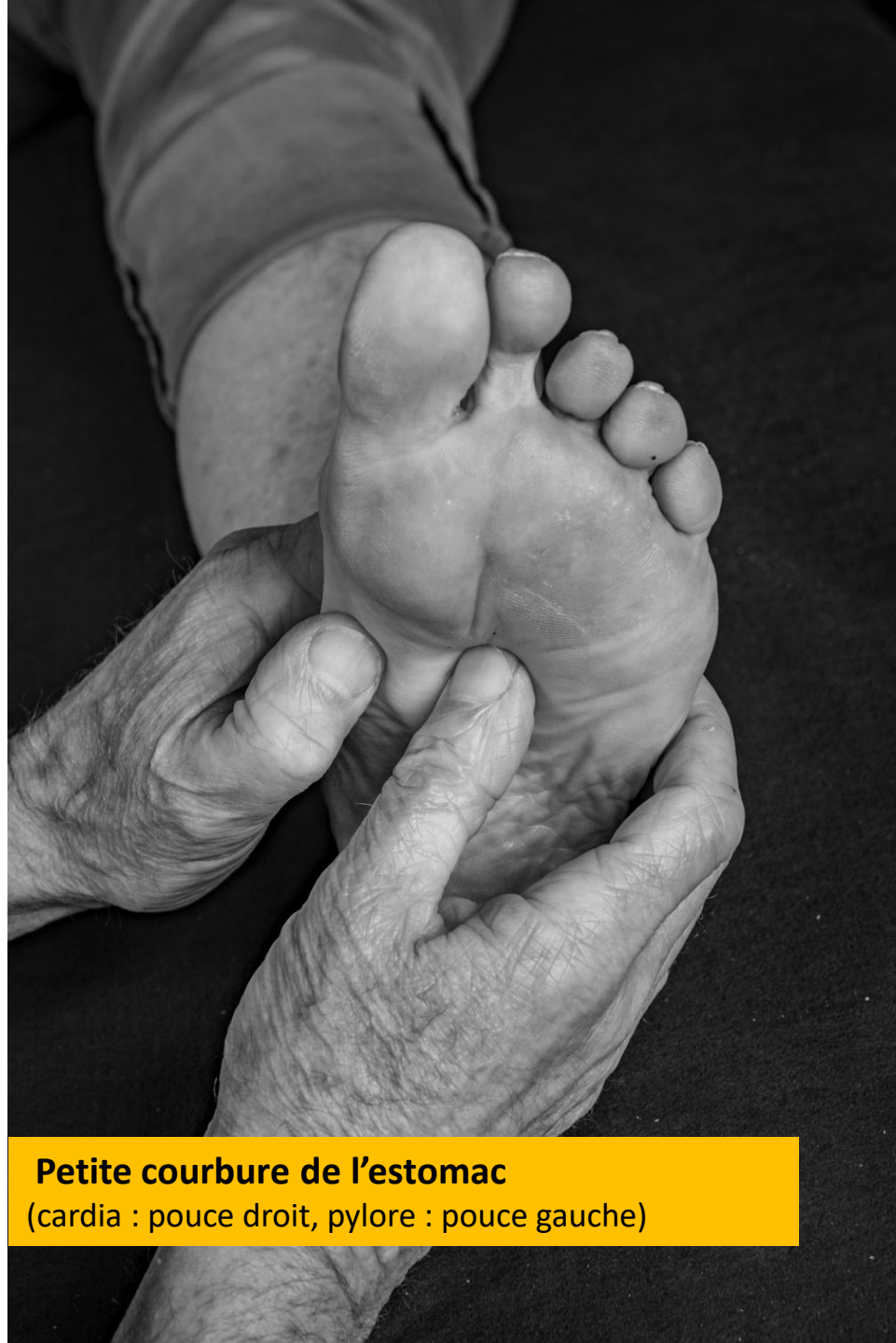

Petite courbure de l'estomac

(cardia : pouce droit, pylore : pouce gauche)

Vue frontale ventrale

